

第一泌尿外科病房应用腹腔镜手术 救治一名罕见肾静脉瘤患者



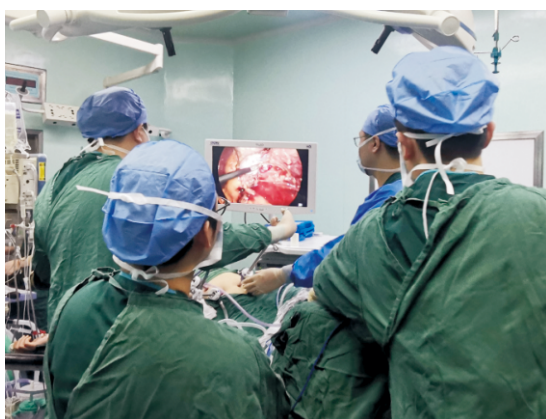

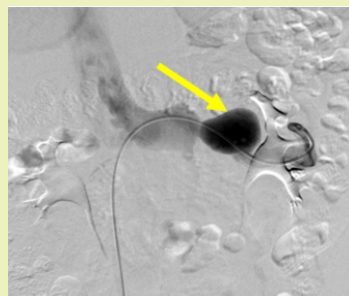

血管造影显示左肾静脉瘤

该名女性患者18岁，左侧腰腹部胀痛1年多。增强CT检查提示左肾静脉瘤及左肾肿大，于国内多家医院寻求诊治未果。随着时间推移，患者左肾静脉瘤体积增大，腰腹疼痛感也日益加剧，于是慕名来到我院寻求专业的诊治，甚至要求切除左肾以缓解症状。

入院后，第一介入病房 外周血管介入病房副主任畅智慧为其进行了肾动脉和肾静脉血管造影检查，确认左肾静脉处存在一个约4cm的球状静脉瘤，并排除了胡桃夹综合征。

肾静脉瘤极为罕见，国内外文献仅有几篇病例报告，且没有成功的治疗方案可以借鉴。面对这一复杂病例，第一泌尿外科病房联合第七普通外科 血管外科病房、放射科和第一介入病房 外周血管介入病房进行了会诊，进一步明确了诊断并确定了治疗方案。考虑到年轻女性对美观和生活质量的要求，专家们为其设计了一个极具挑战的治疗方案，即腹腔镜左肾静脉成形术。这种微创手术不仅可以有效解决静脉瘤问题，还能最大限度地实现美观要求，保护肾脏功能且能缩短患者恢复时间，但是腹腔镜下进行肾静脉成形的手术难度高、风险大。

经过认真的术前准备，第一泌尿外科病房负责人李振华、吴斌教授等团队联合第七普通外科 血管外科病房主任胡海地组成手术团队，通过精细的腹腔镜操作，成功为患者切除了静脉瘤，并对受损的肾静脉进行了精细的重建，确保了患者肾脏的完整性和功能性。

患者术后恢复良好，现已康复出院。此次手术的成功实施，充分展示了医院在解决复杂泌尿系统疾病方面的专业实力和创新能力。不同领域的专家会诊，为患者提供了有效的治疗方案，体现了医院“以患者为中心”的服务理念和对医疗技术不断创新的追求。

第一泌尿外科病房 / 刘碧天 刘俊龙