

眼科为一名74岁盲聋哑患者实施 过熟期白内障超声乳化摘除联合人工晶体植入手术



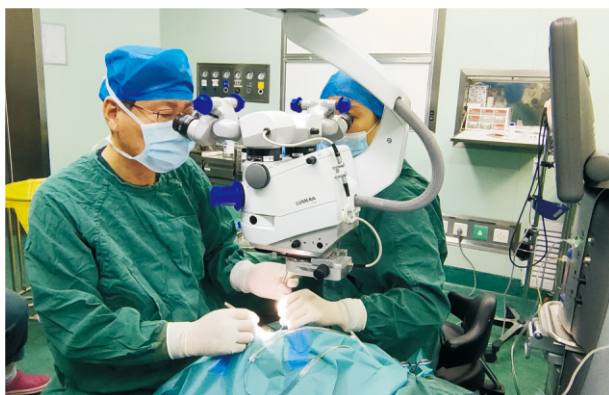

2月26日，眼科收治了一名74岁聋哑患者。该患者双眼患有严重白内障，右眼已失明，左眼仅存微弱视力。因视力障碍，患者与其家属的日常手语交流已出现困难，生活难以自理，迫切渴望重见光明。

患者既往有高血压、支气管炎病史，持续C反应蛋白偏高，用药也未见好转，曾就诊于沈阳各大综合医院眼科以及专科眼科医院，均因患者全身状态不佳被拒绝手术，最终慕名来到我院眼科肖伟教授门诊。经门诊各项检查以及和患者家属多次沟通，在充分理解患者生活上的实际困难后，肖伟决定为患者实施白内障手术。

为局麻清醒状态的聋哑患者实施白内障手术一直被眼科界认为是棘手的情况之一。该患者于盲、聋、哑于一身，且白内障已发展到过熟期，手术难度大。术中有很多不确定因素，患者很可能会出现不配合情况，为此，麻醉一科副主任刘洪涛为患者准备了局麻和局麻改成全麻两套麻醉方案。

在充分的术前准备和取得患者家属认可后，2月28日，经综合评估，肖伟决定采取局麻手术，仅用10分钟就完成了这例过熟期白内障超声乳化摘除联合人工晶体植入手术。患者好像知道医生在帮助她，术中基本没动，配合良好。

术后第二天，患者揭开眼罩后，脸上露出了久违的笑容。时隔多年，她又能看清楚眼前的世界，心情无比激动。经过护理团队的精心、专业护理，患者现已康复出院。

该病例的成功救治，充分体现了医院眼科的诊疗水平与社会担当，标志着眼科综合实力正在向高质量发展迈进。

眼科 / 赵岱新