罕见巨大恶性肿瘤压迫心肺危及生命 医院多科室协作精准“拆弹”

近日，医院第三胸外科病房联合心脏外科、麻醉科及重症医学科，为一名巨大纵隔肿瘤压迫心脏、肺脏，伴心肺功能极重度受损的患者成功摘除“25cm×19cm×15cm”的罕见巨大恶性肿瘤！

突发胸闷，患者辗转多地后问诊盛京

两周前，患者突发胸闷、呼吸困难，前往当地医院就诊，胸部CT发现了纵隔巨大占位。因肿物巨大、手术难度高，患者及家属辗转多地求医无果。抱着最后一线希望，他们来到了盛京医院。经复查，胸部增强CT提示纵隔肿瘤最大截面已经达到“25cm×19cm×15cm”，几乎长满右侧胸腔。心脏及纵隔大血管受压明显移位，右肺完全受压失去功能，出现了严重的呼吸系统和循环系统功能不全。



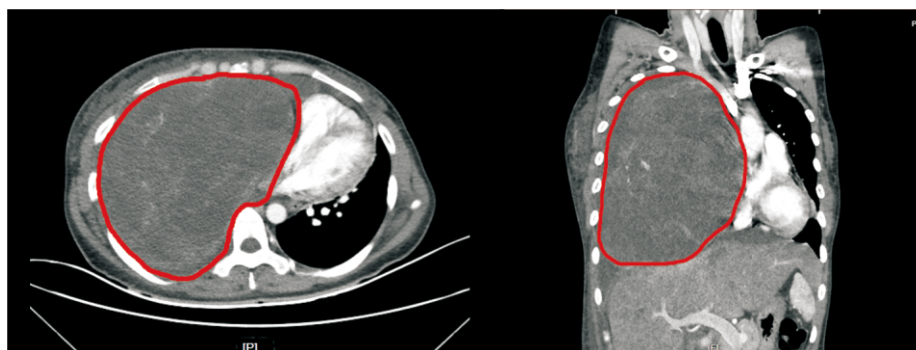

术前胸部增强三维CT显示纵隔巨大肿瘤

病情危急，医生制定周全详细应对措施

从患病以来，患者的体重已经下降20斤，面色苍白、重度贫血、消耗明显；肿瘤的压迫导致严重的呼吸困难并且不能平卧；心跳加速，平均心率达120次/分……肿瘤生长迅速，并呈恶性侵袭性生长，如果不尽快接受手术治疗，患者就会随时面临生命危险！

如此巨大的肿瘤，对患者和医护人员而言都是一场巨大挑战：术中，患者随时可能出现血压下降、呼吸和心脏骤停；术后，也可能出现呼吸循环衰竭、DIC、肺部感染及多器官功能障碍等并发症。经过胸外科、心脏外科、麻醉科及重症医学科医生共同会诊反复讨论后，确定了手术方案，并制定了全面详尽的应急预案。