

小儿心脏病科携手第三心血管内科病房 救治一名炎症性心肌病患儿



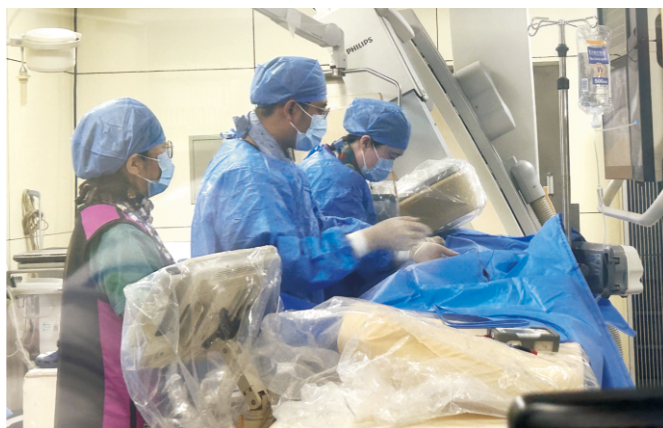

近日，一名炎症性心肌病患儿紧急从外院转入我院小儿心脏病科，病房副主任（主持工作）王虹教授立即组织团队，携手第三心血管内科病房副主任邹德玲教授第一时间抢救，成功救治了该名患儿。

该患儿曾有过一过性二度房室传导阻滞，IVIG、糖皮质激素、营养心肌药物以及利尿剂常规应用中。近期高敏肌钙蛋白I、超敏加钙蛋白T、NT pro-BNP均进行性升高，心肌进行性肥厚，回声增强，心电图完全性右束支传导阻滞和左前分支阻滞，ST-T改变。

患儿入院时血压为60/30mmHg、氧饱和度90%，心电图提示三度房室传导阻滞、室性逸搏心律，心室率只有28次/分。小儿心脏病科医生邢艳琳副主任医师、李璟昊主治医师、李丹娜总住院医师立即推着患儿进入导管室，穿刺后患儿静脉血已呈黑紫色。邹德玲、邢艳琳、李璟昊顺利为患儿安装心脏临时起搏器，患儿脸色很快由青灰转为红润，血压升到115/70mmHg，安全返回病房后在不吸氧的情况下，血氧饱和度已经升到96%。次日复查心脏超声显示心室收缩有力、左室心功能正常。

因心脏病不同于心肌炎，三度房室传导阻滞即便短暂恢复，由于原发病没有解决，之后还会发生。4月10日，邹德玲为术者，邢艳琳、李璟昊为助手，顺利为患儿安装了心脏永久起搏器。患儿术后恢复良好，现已康复出院。

医院以国家儿童区域医疗中心（东北）为依托，持续彰显儿科区域引领作用，尤其是针对来自东北三省以及内蒙古自治区各级医院转诊的急危重症患儿，全体医护人员迅速反应、加班加点、无私奉献，为广大患儿的生命安全提供了有力保障。

小儿心脏病科 / 王虹